



## **COMITÉ DE EVALUACIÓN DE RADIOGRAFÍA DE DISPLASIA**

### **CERTIFICADO**

#### **DATOS DEL PERRO:**

**NOMBRE:** BRIENNE THE TARTH

**RAZA:** PERRO LOBO CHECOSLOVACO

**FECHA NACIMIENTO:** 04/11/2021

**SEXO:** HEMBRA

**NÚMERO DE CHIP:** 941010000453800

**NÚMERO DE LOE:**

#### **DATOS DEL PROPIETARIO**

**NOMBRE Y APELLIDOS:** PEDRO CALLE CARNICERO

**FECHA DE REALIZACIÓN DE LA RADIOGRAFÍA:** 07/09/20232

**VETERINARIO QUE REALIZÓ LA RADIOGRAFÍA:**

Manuel Lázaro Rubio N° Col.: 2279 de Madrid

**OBSERVACIONES:**



## **CLASIFICACIÓN**

BRIENNE THE TARTH  
CHIP: 941010000453800

**(0) Sin signos de artrosis**

**(0) Sin signos de artrosis**

Buena congruencia articular. Sin signos de artrosis. Sin evidencia de osteofitos.

**(1) Artrosis leve.**

Hay ligera incongruencia articular. Presencia de osteofitos de menos de 2 mm. Esclerosis ligera de la escotadura troclear.

**(2) Artrosis moderada.**

Hay incongruencia articular evidente. Presencia de osteofitos entre 2-5 mm. Esclerosis marcada.

**(3) Artrosis severa:**

Evidencia de patología primaria de codo. Presencia de osteofitos de más de 5 mm.



**OBSERVACIONES:**

BRIENNE THE TARTH  
CHIP: 941010000453800

**(0) Sin signos de artrosis**

**CODO IZQUIERDO**



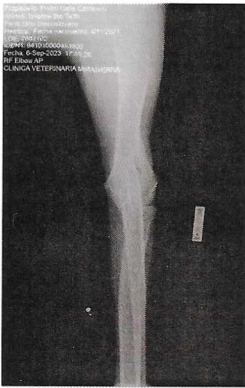

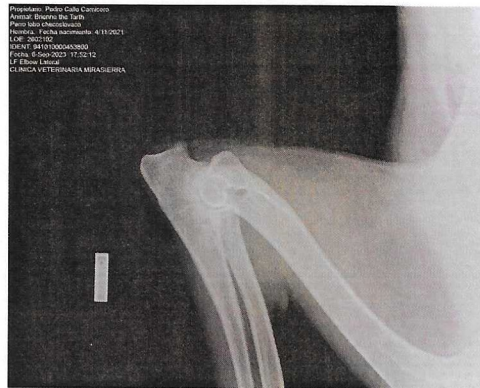

**CODO DERECHO**



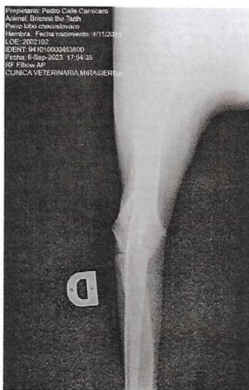

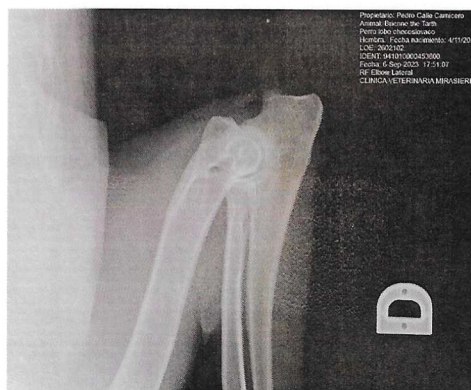

Fecha: 02/10/2023

Firmado:



Comité de Evaluación de Radiografías de  
Displasia